Cecília Maria Albergaria Silva — Idade óssea (RX punho)

Nascimento: 30/06/2020 · Greulich-Pyle (feminino)

Laudo radiologista vs estimativa visual (IA)

Evolução: cronológica × óssea (laudo e IA)



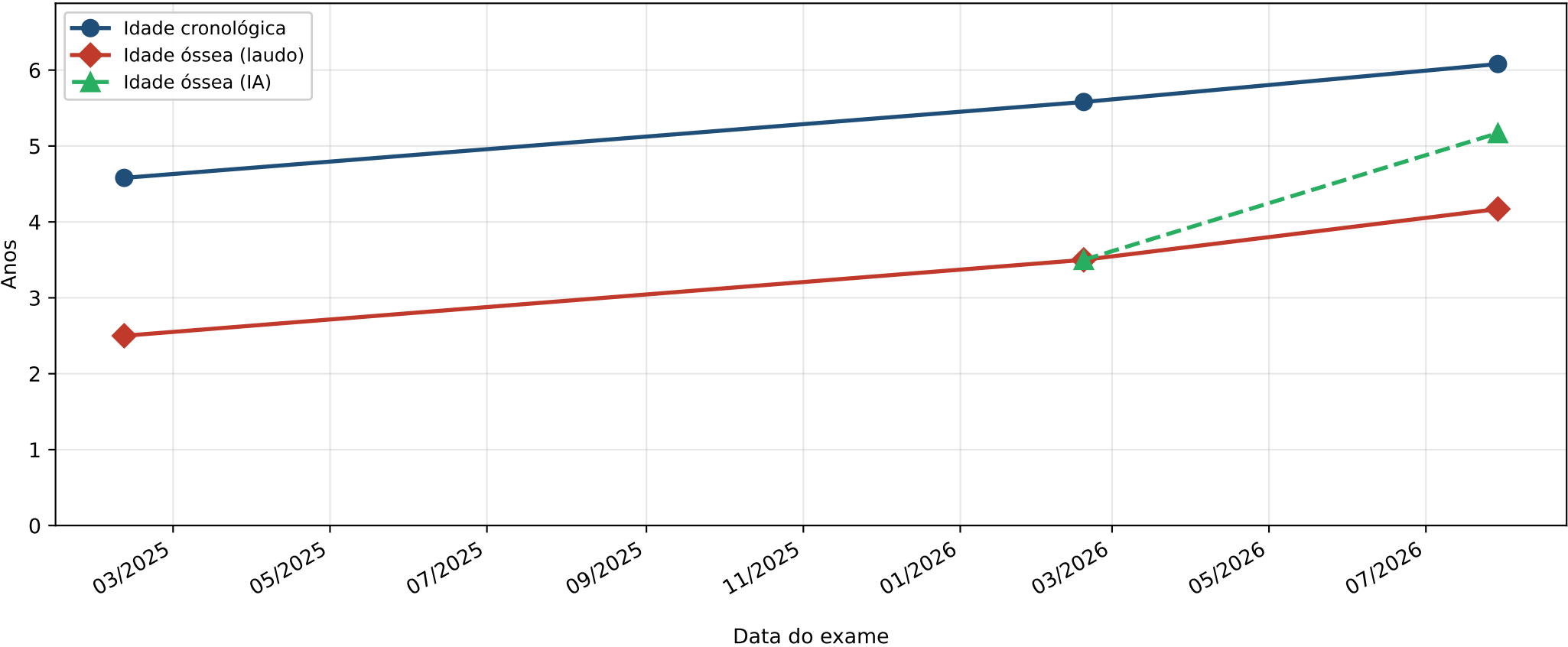

Data	Cron.	Óssea laudo	Óssea IA	Atraso laudo	Atraso IA	Concord.
10/02/2025	4a7m	2a6m	—	25 m	—	Sem RX
18/02/2026	5a7m	3a6m	3a6m	25 m	25 m	Concordante
29/07/2026	6a1m	4a2m	5a2m	23 m	11 m	Parc. divergente

IA = leitura visual assistida; não substitui laudo.
Fev/2025: PDF sem radiografia. Jul/2026: IA ~5a2m vs laudo 4a2m (epífise ulnar visível no RX).